УЗБЕКИСТОН РЕСПУБЛИКАСИ СОГЛИКНИ САКЛАШ ВАЗИРЛИГИ
ТОШКЕНТ ТИББИЁТ АКАДЕМИЯСИ
СТОМАТОЛОГИЯ ВА ТИББИЙ-ПЕДАГОГИКА ФАКУЛЬТЕТЛАРИНИНГ
ОДАМ АНАТОМИЯСИ ВА ОЖТА КАФЕДРАСИ

КОН-ТОМИР ТИЗИМИНИНГ УРГАНИШГА КИРИШ.
ЮРАК. АОРТА. ТАШКИ ВА ИЧКИ УЙКУ
АРТЕРИЯЛАР. УМРОВ ОСТИ АРТЕРИЯСИ. БОШ
МИЯНИНГ КОН БИЛАН ТАЪМИНЛАНИШИ.
КУЛНИНГ КОН БИЛАН ТАЪМИНЛАНИШИ

Тузувчилар: Профессор Баходиров Ф.Н.
Доцент Олимхужаев Ф.Х.

Юрак тараккиёти. Cor sygmoideum



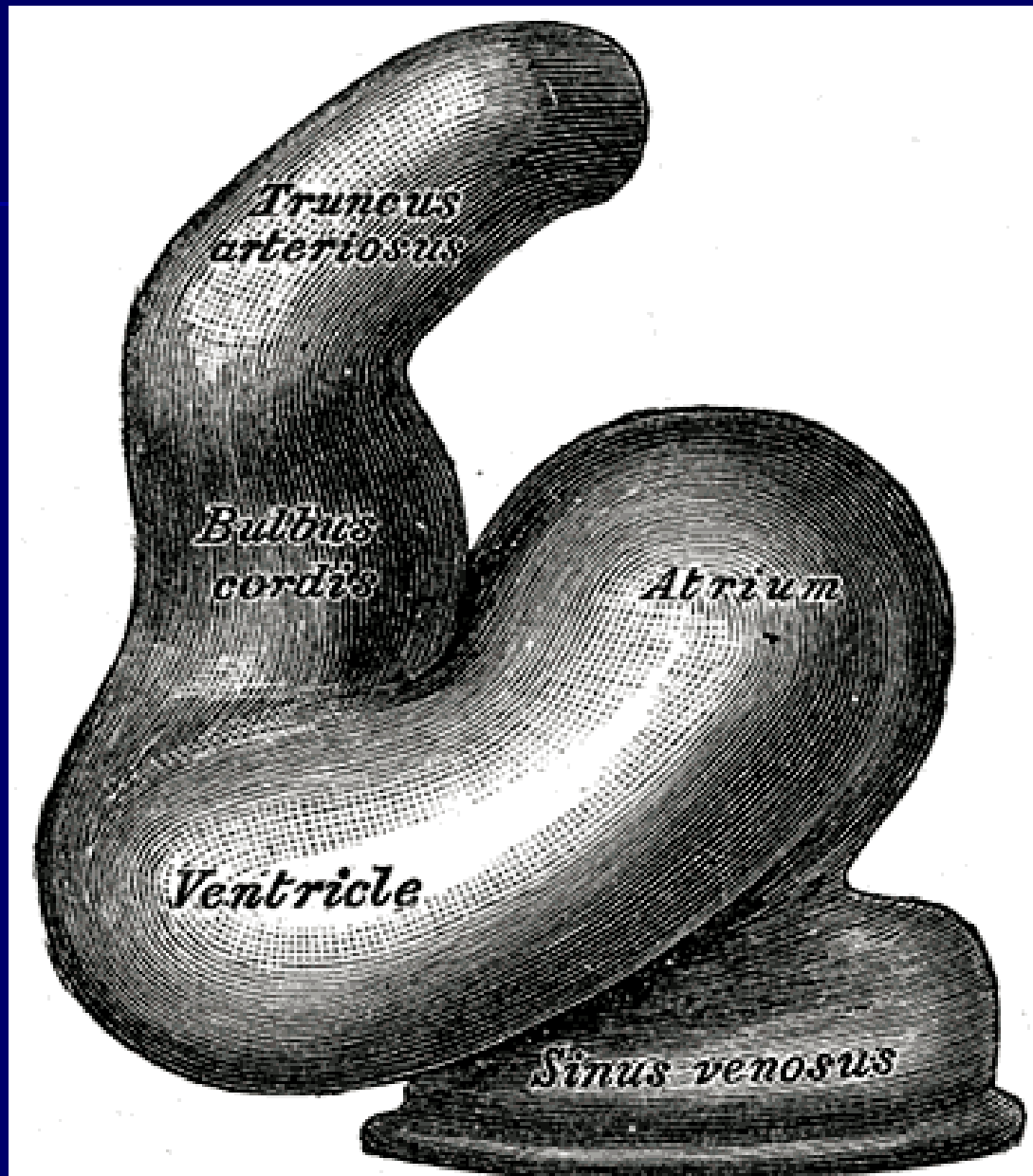

Юрак тараккиёти. Кювье йуллари, веноз синус.



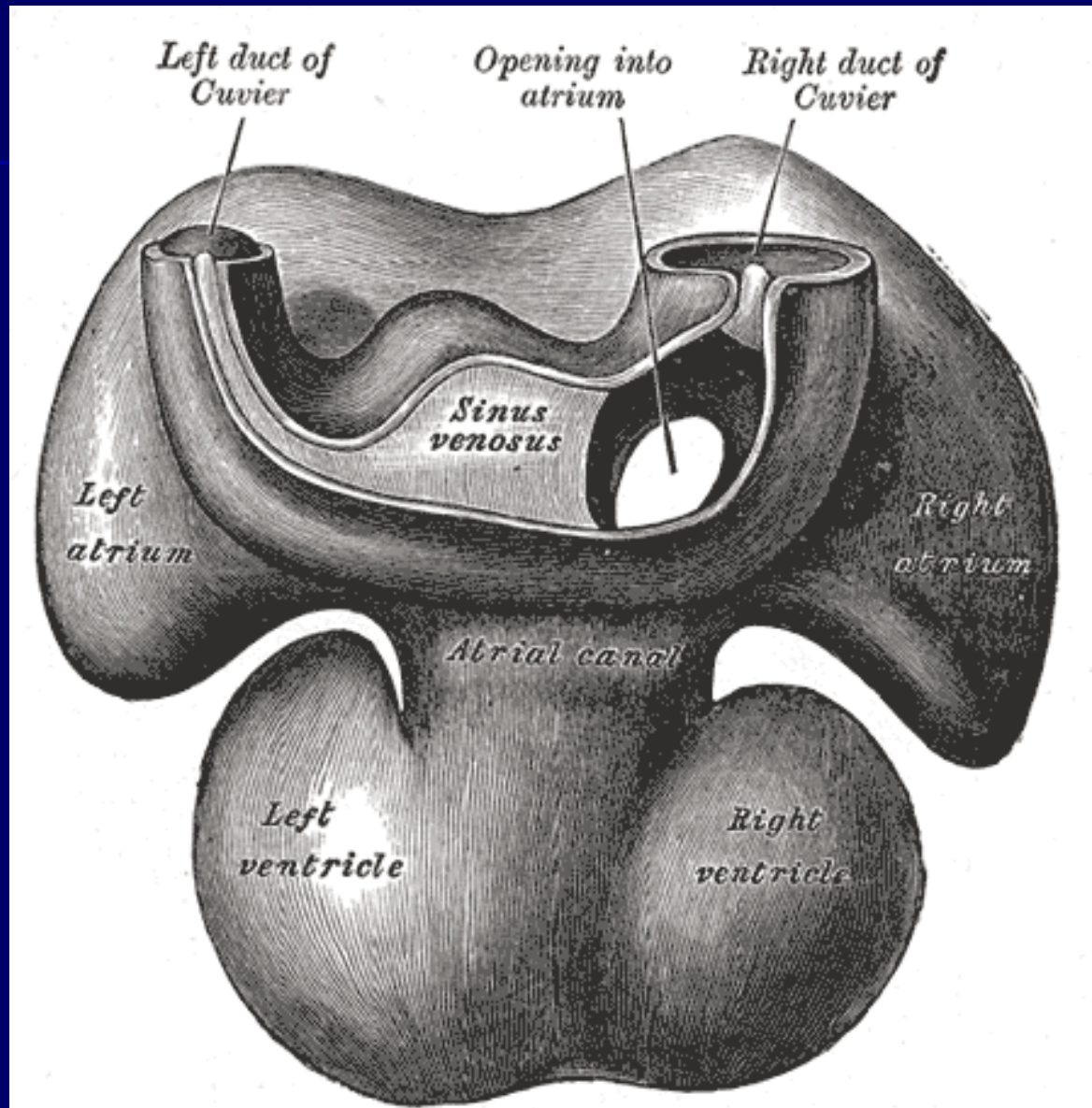

Юрак тараккиёти. Юрак камераларини хосил бул



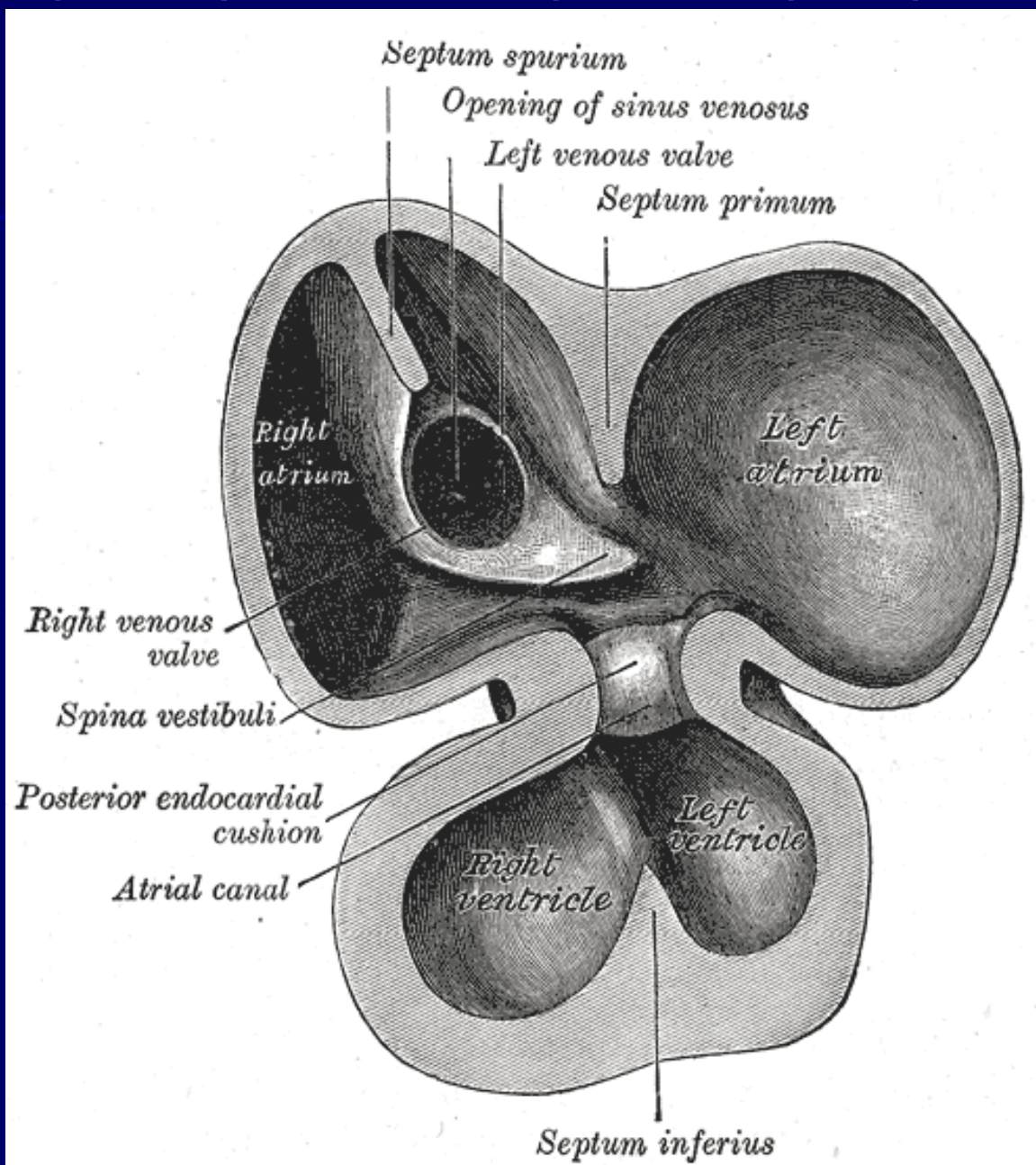

Аорта ривожланиши



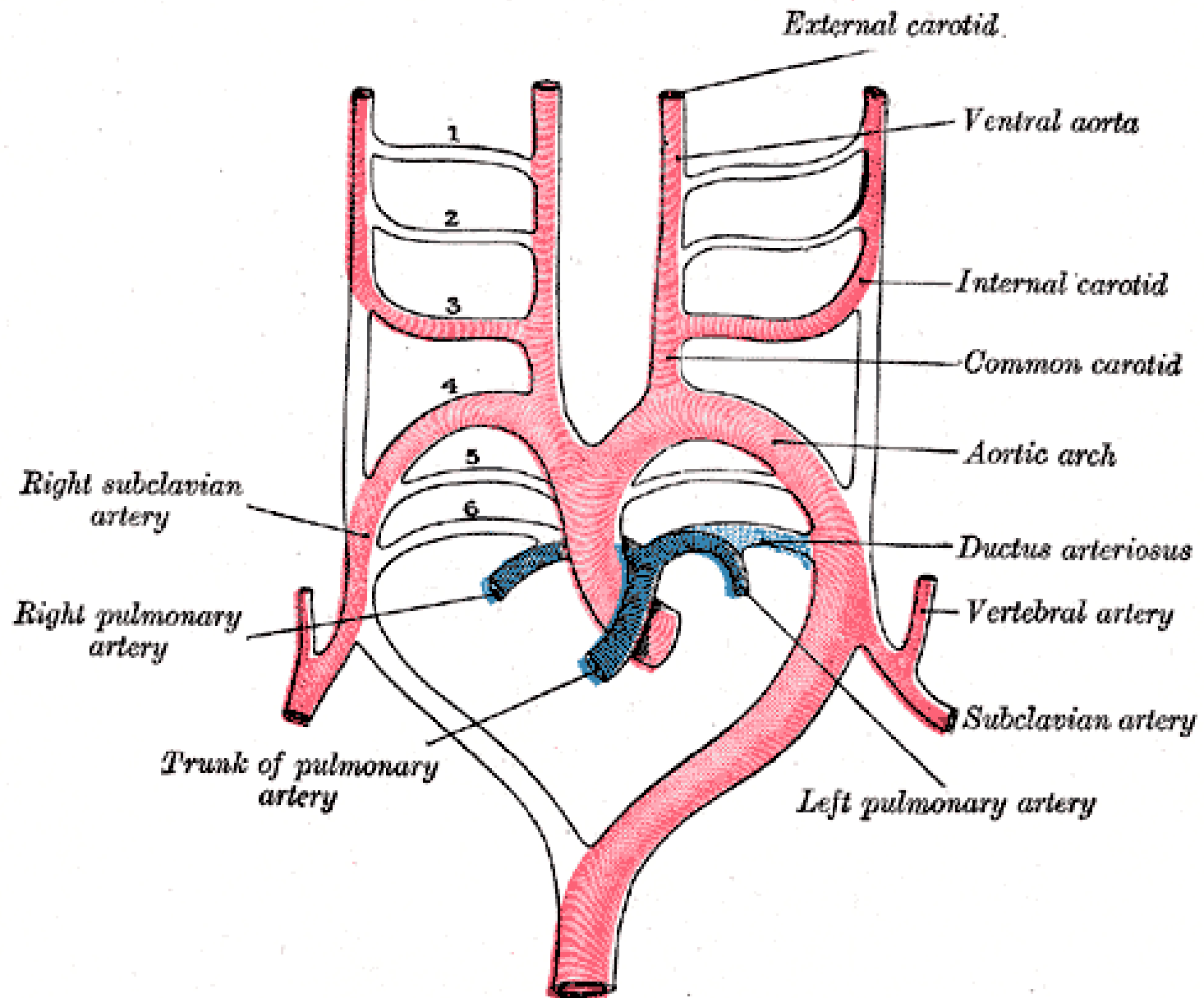

ЯМР грудной клетки. Сердце

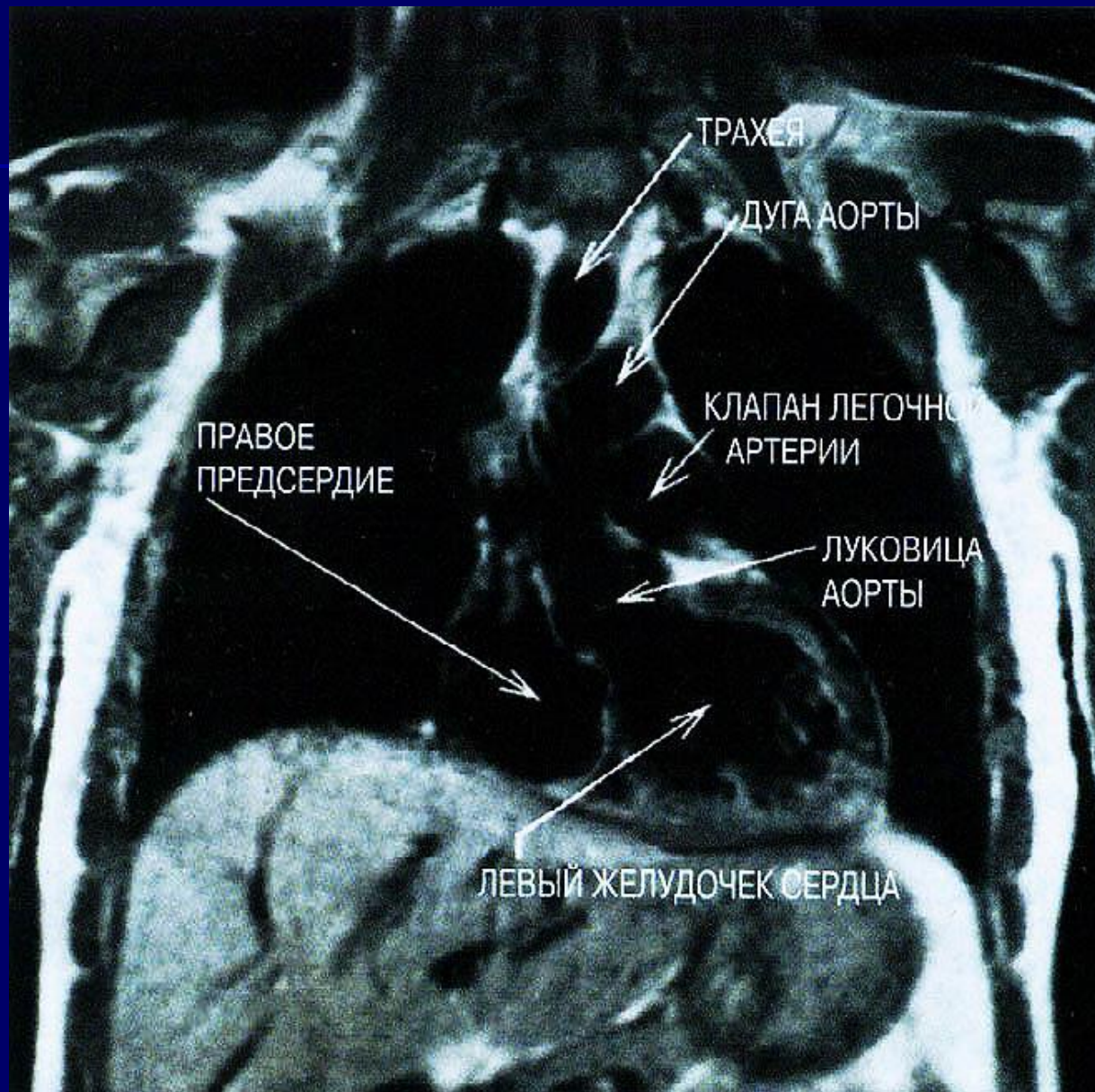

Сердце и крупные сосуды

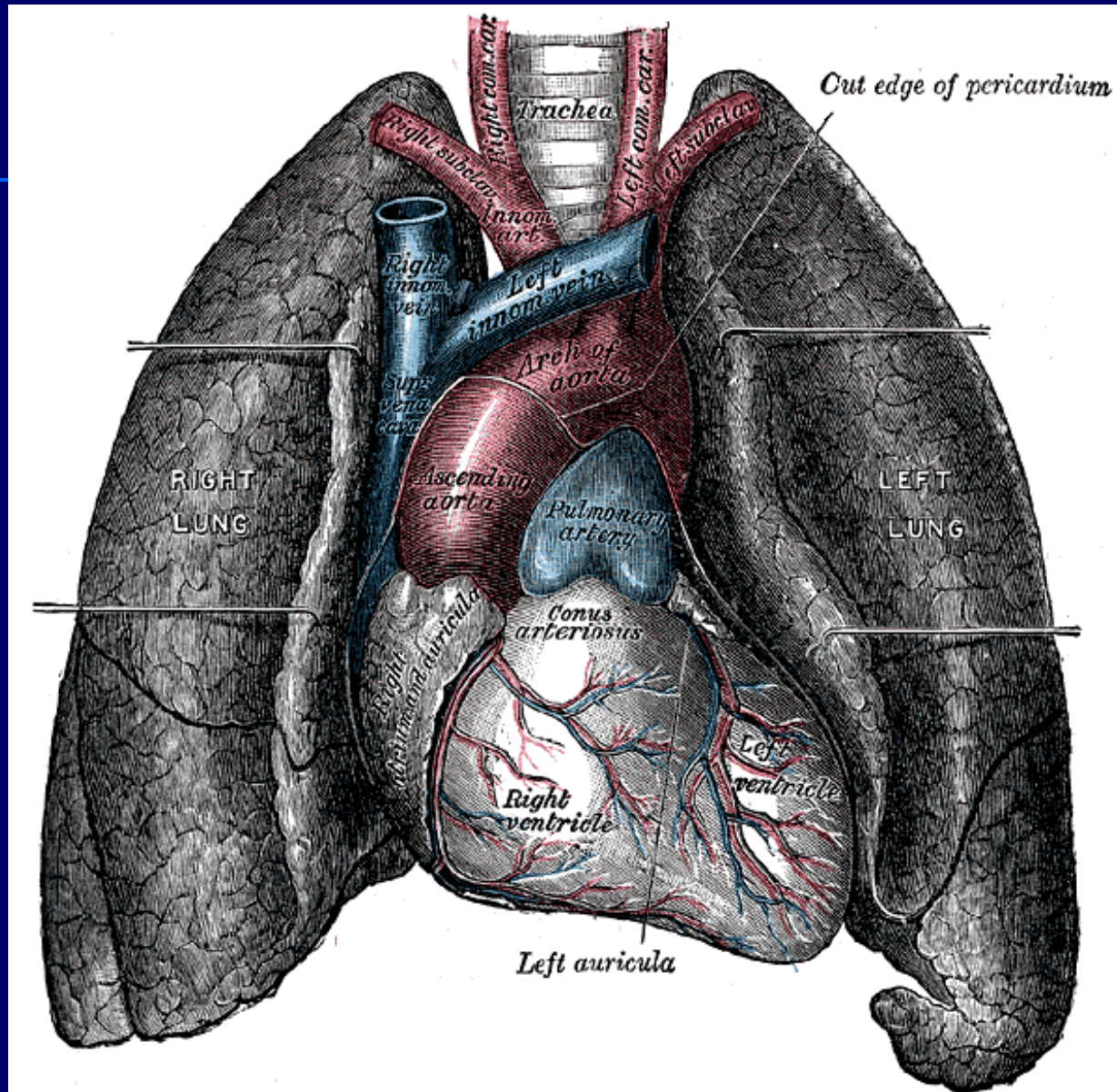

Клапан

аортальный



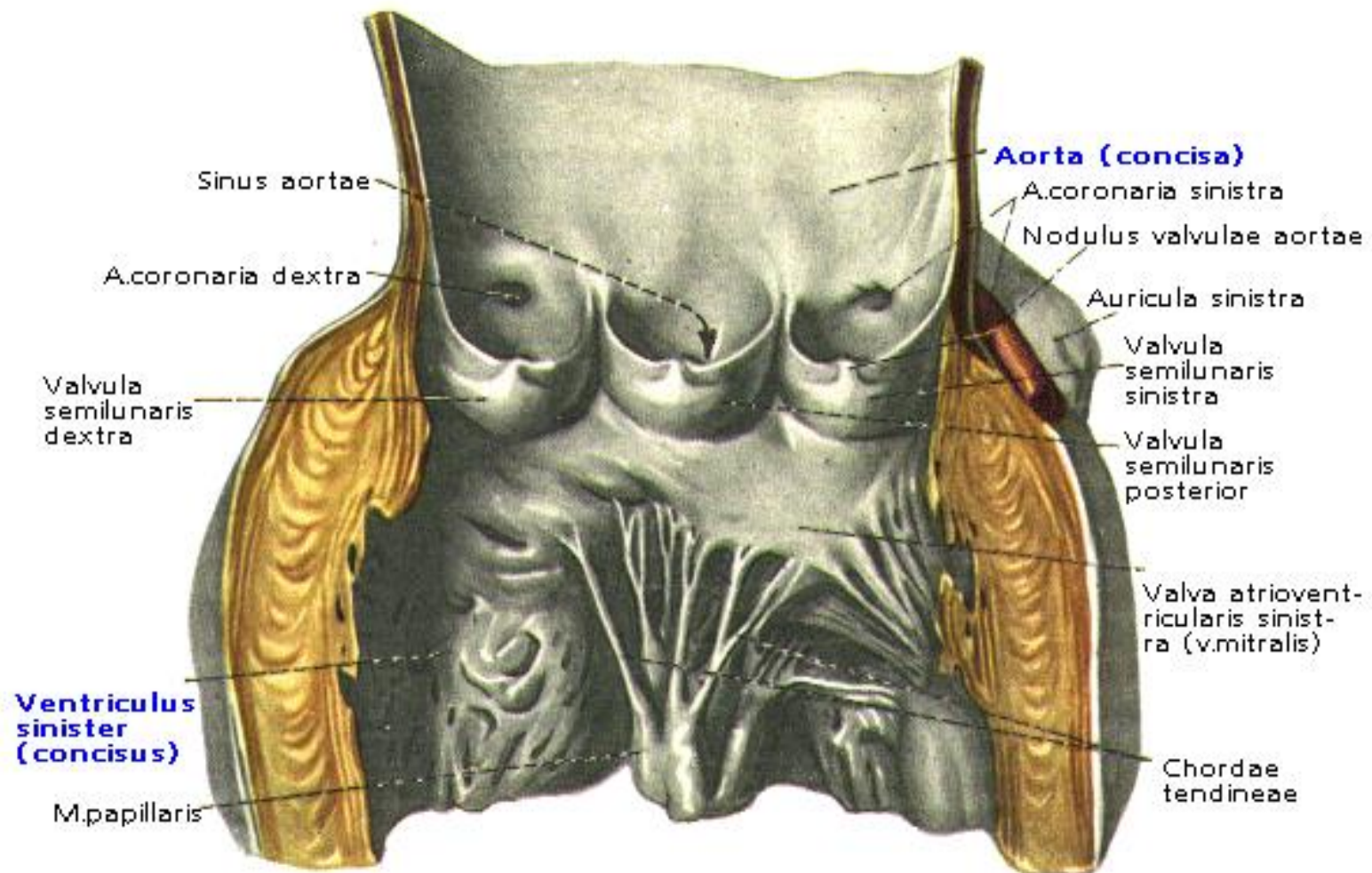

Аорта равоги, уйку артериялари, умров ости
артерияси, култик артерияси, елка артерияси



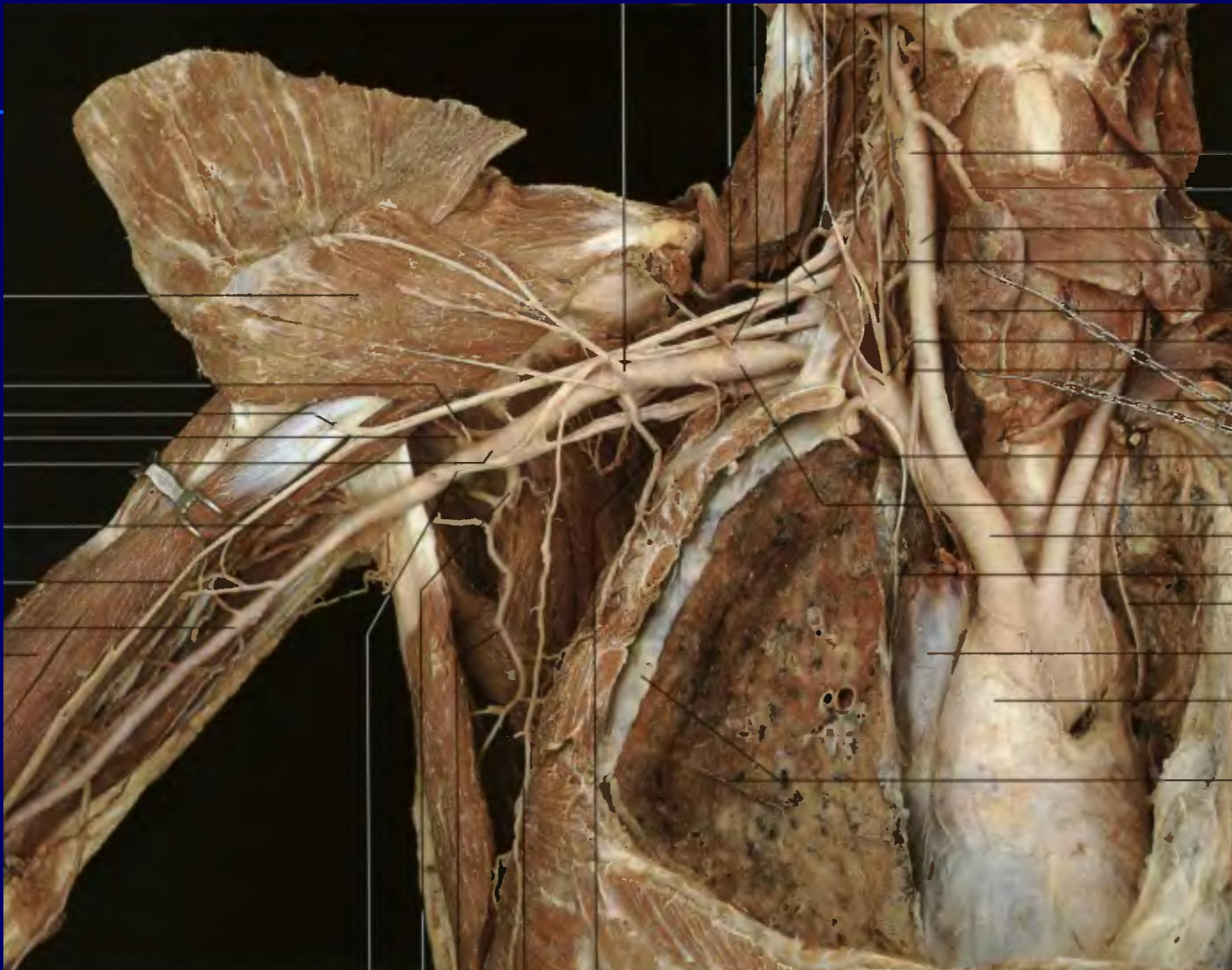

Аорта ва унинг равоклари

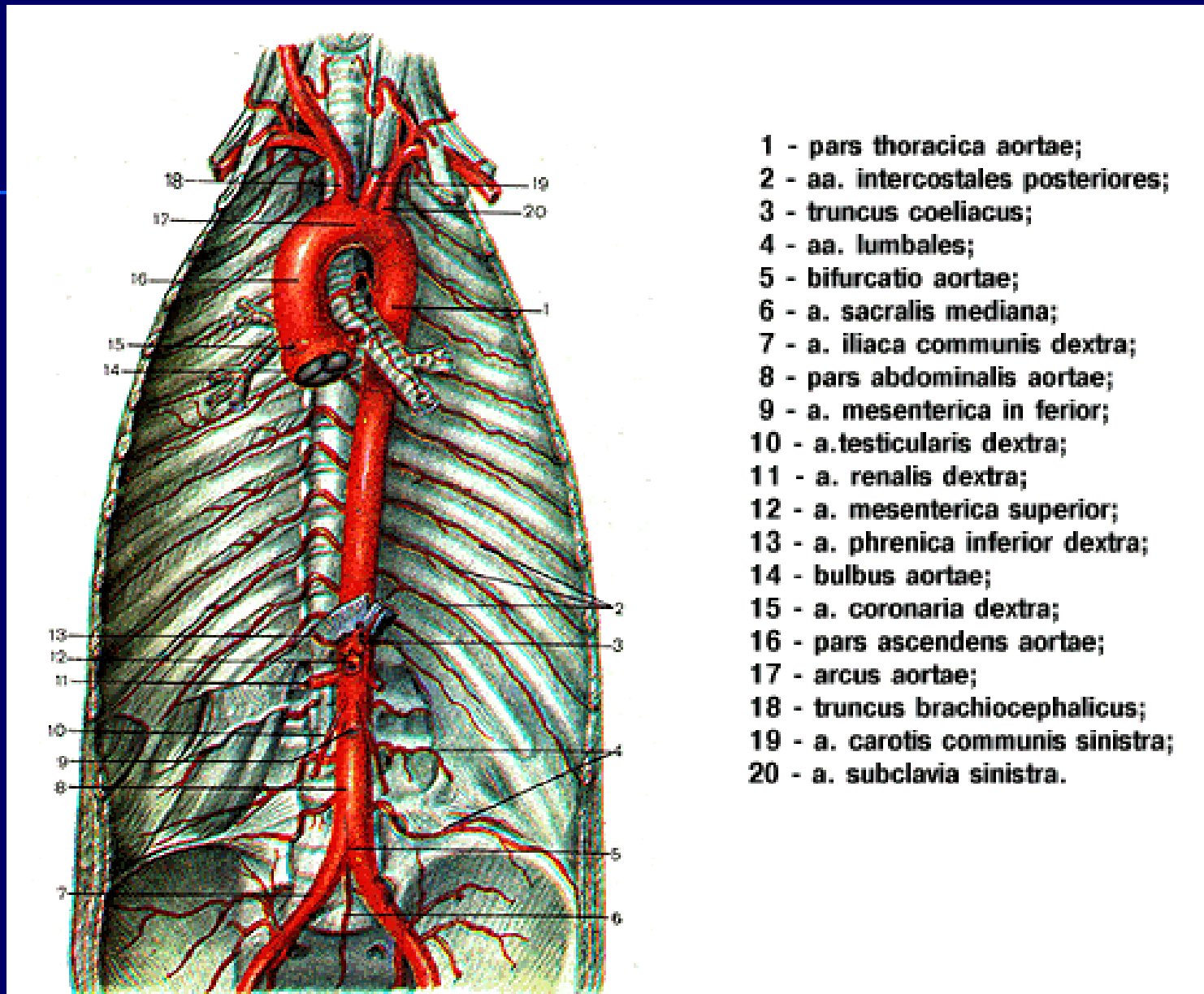

Бош ва буйин артериялари. Схемаси, чап томон



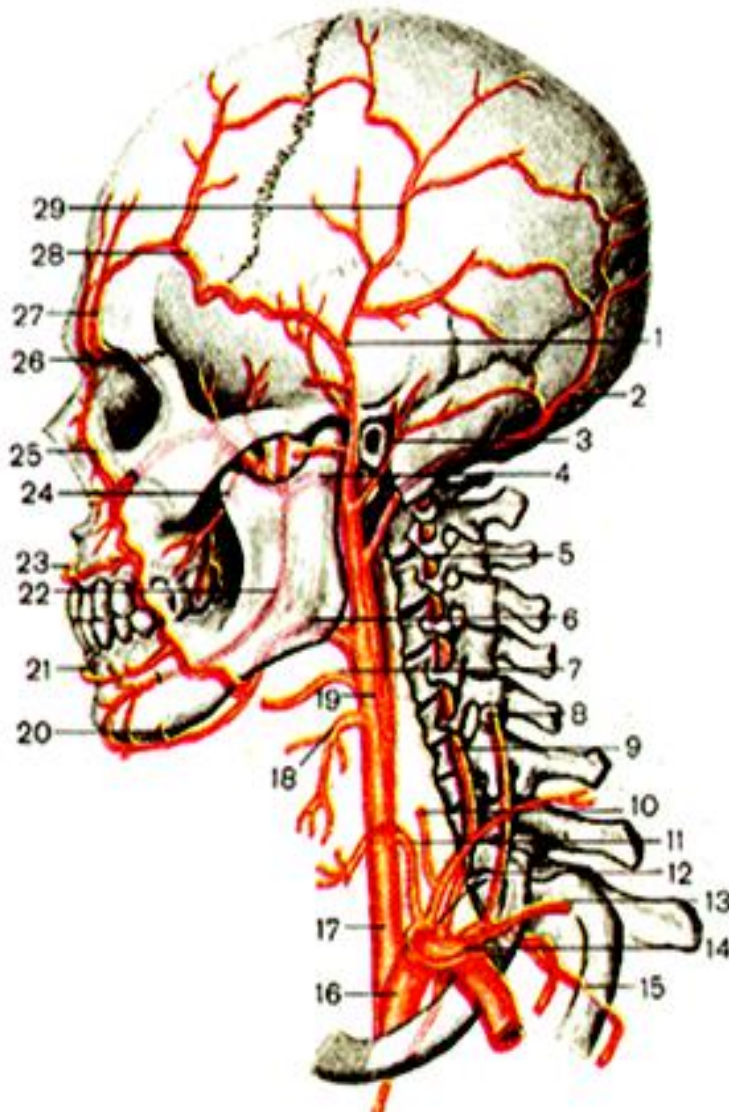

- 1 - a. temporalis superficialis;
- 2 - a. occipitalis;
- 3 - a. auricularis posterior;
- 4 - a. maxillaris;
- 5 - a. carotis interna;
- 6 - a. facialis;
- 7 - a. lingualis;
- 8 - a. cervicalis profunda;
- 9 - a. vertebralis;
- 10 - a. cervicalis ascendens;
- 11 - a. thyroidea inferior;
- 12 - truncus thyrocervicalis;
- 13 - a. transversa colli [cervicis colli];
- 14 - a. suprascapularis;
- 15 - a. intercostalis suprema;
- 16 - a. subclavia;
- 17 - a. carotis communis;
- 18 - a. thyroidea superior;
- 19 - a. carotis externa;
- 20 - a. submentalis;
- 21 - a. labialis inferior;
- 22 - a. alveolaris inferior;
- 23 - a. labialis superior;
- 24 - a. buccalis;
- 25 - a. angularis;
- 26 - a. supratrochlearis;
- 27 - a. supraorbitalis;
- 28 - r. frontalis a. temporalis superficialis;
- 29 - r. parietalis a. temporalis superficialis.

Бош ва буйин артериялари. Схемаси, орка томондан

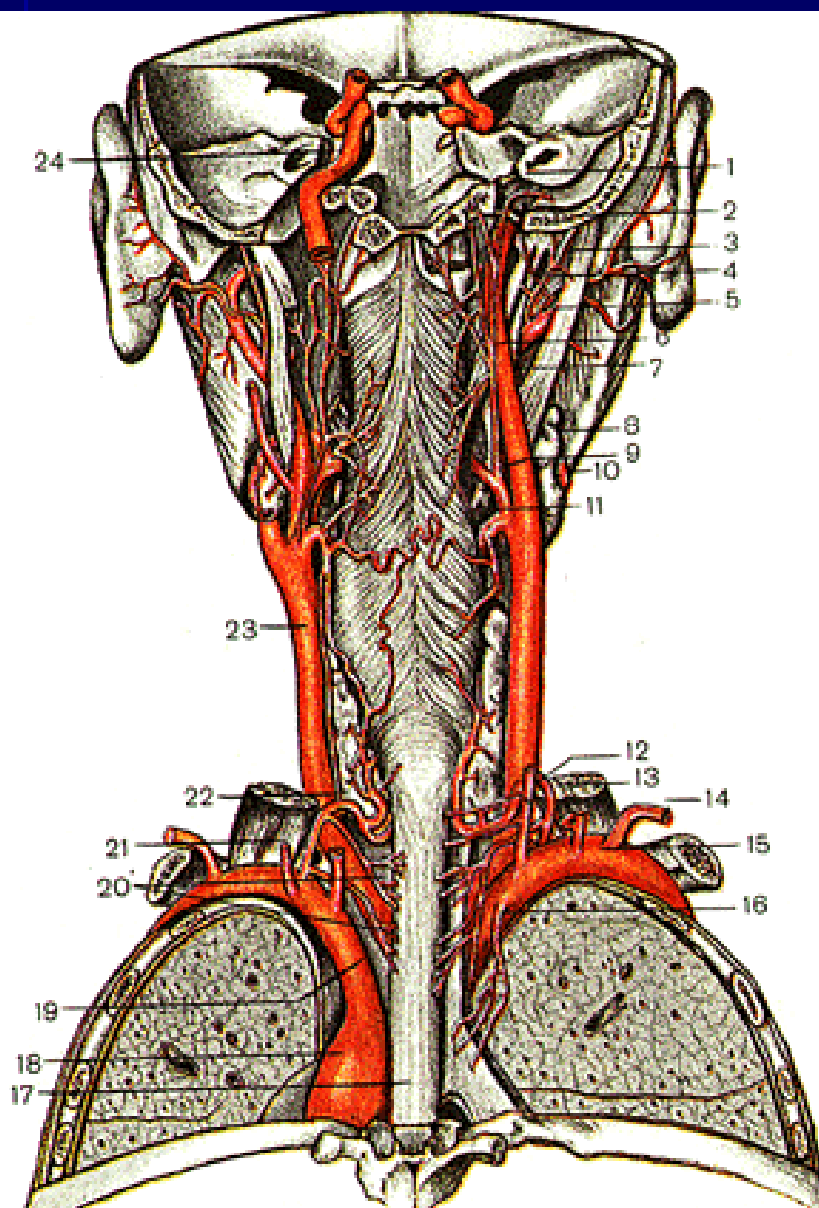

- 1 - a. meningea posterior;
- 2 - a. occipitalis;
- 3 - a. stylomastoidea;
- 4 - a. auricularis posterior;
- 5 - a. carotis externa;
- 6 - a. pharyngea ascendens;
- 7 - a. carotis internal;
- 8 - gl. submandibularis;
- 9 - a. lingualis;
- 10 - a. facialis;
- 11 - a. thyroidea superior;
- 12 - a. vertebralis;
- 13 - truncus thyrocervicalis;
- 14 - a. transversa colli [cervicis];
- 15 - a. subclavia dextra;
- 16 - truncus brachiocephalicus;
- 17 - oesophagus;
- 18 - pars descendens aortae;
- 19 - a. subclavia sinistra;
- 20 - rr. oesophageales et tracheales;
- 21 - truncus costocervicalis;
- 22 - a. thyroidea inferior;
- 23 - a. carotis communis;
- 24 - a. carotis interna.

Бош мия артериялари. Пастки томондан



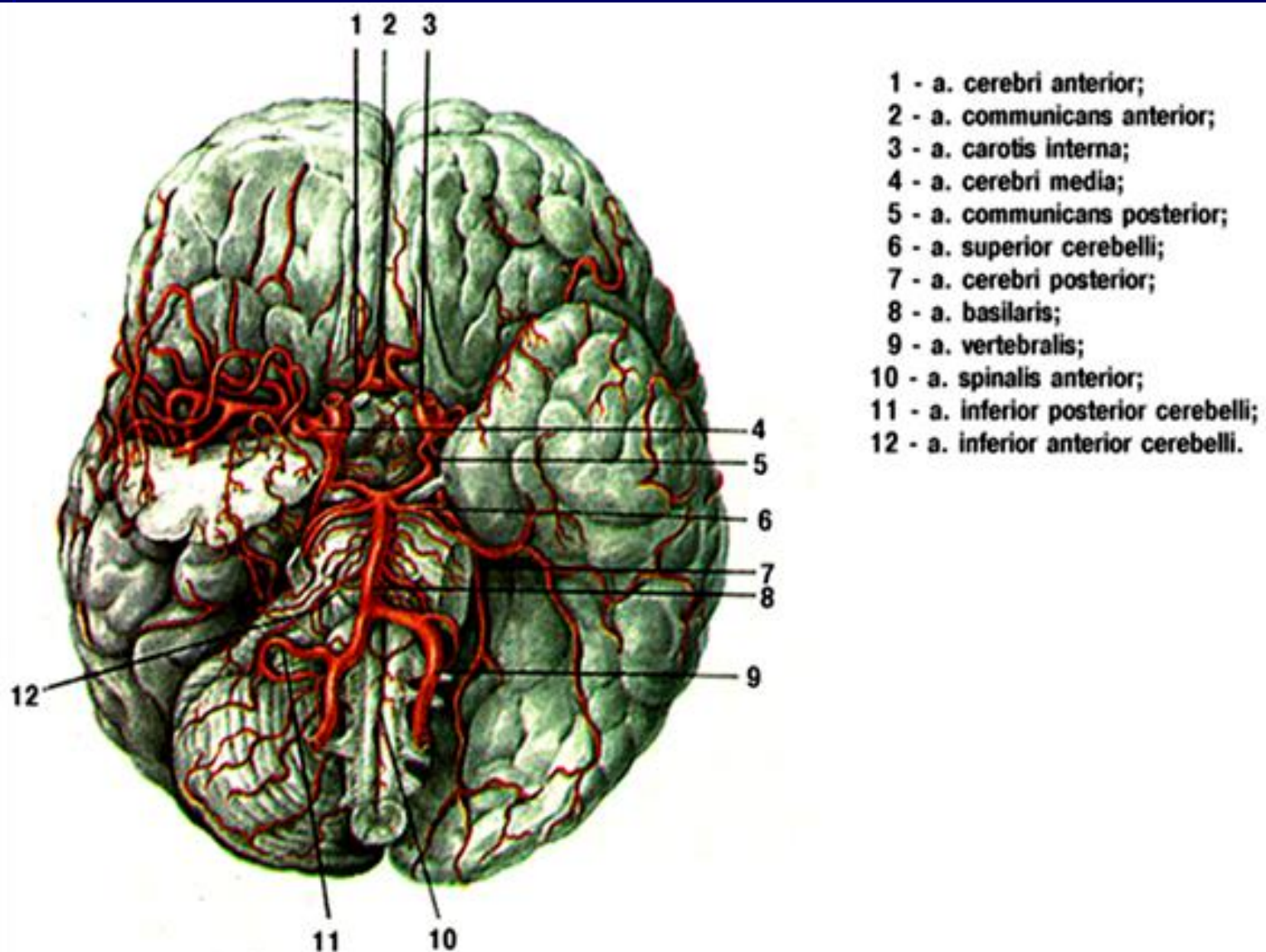

Бош мия ва миёчанинг артериялари Парасагиттал кесими



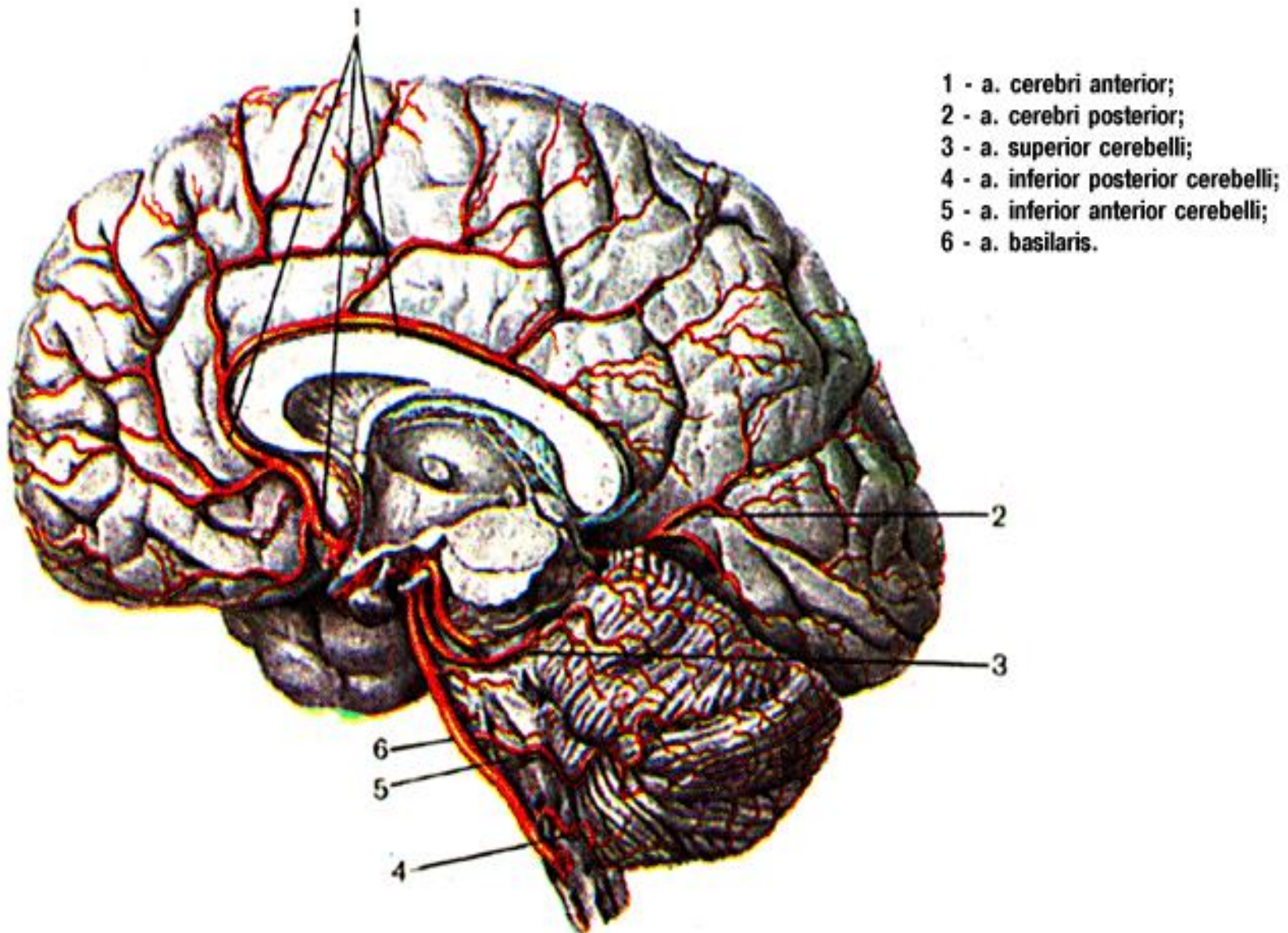

Кул артериялари. Схема.

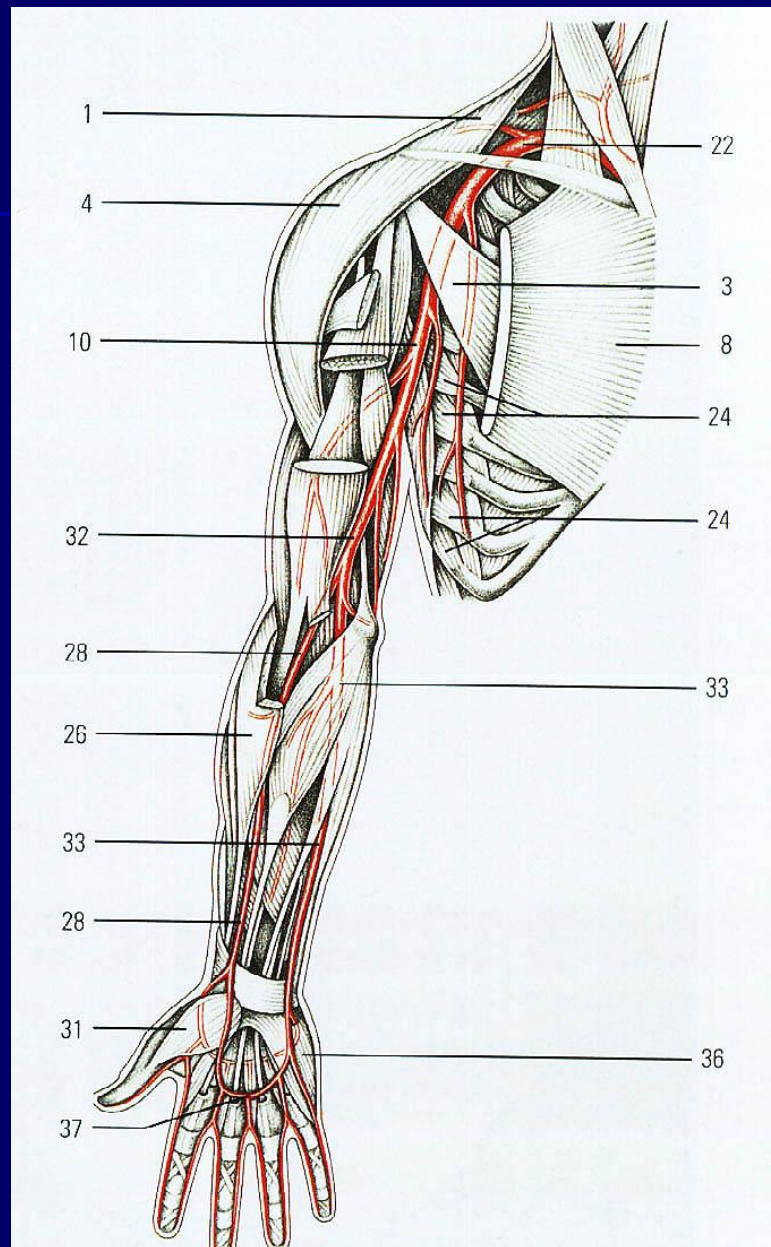

Култик чукурчасининг ва елка артериялари



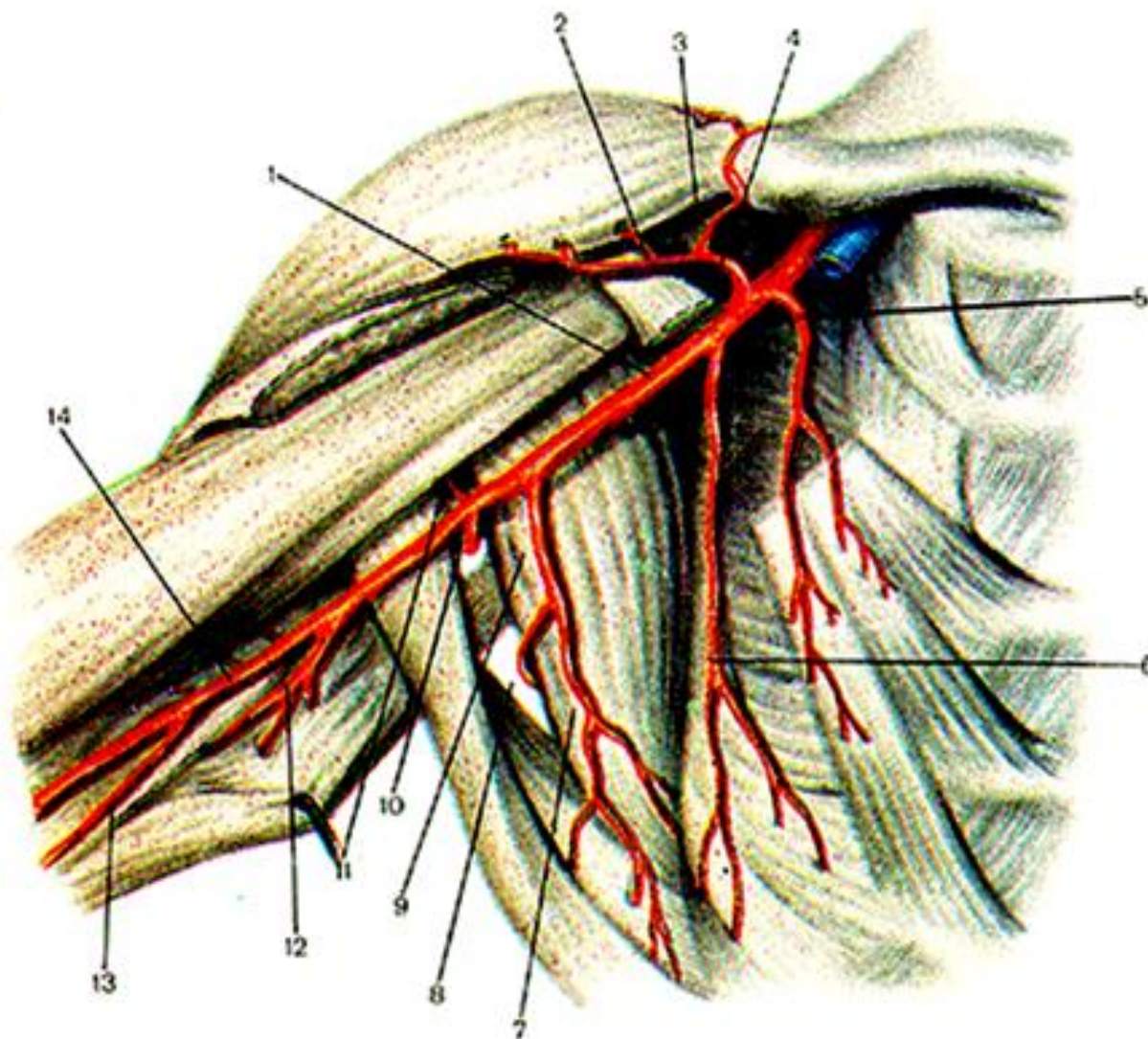

- 1 - a. axillaris;
- 2 - r. deltoideus;
- 3 - r. acromialis;
- 4 - a. thoracoacromialis;
- 5 - r. pectoralis;
- 6 - a. thoracica lateralis;
- 7 - a. thoracodorsalis;
- 8 - a. circumflexa scapulae;
- 9 - a. subscapularis;
- 10 - a. circumflexa posterior humeri;
- 11 - a. circumflexa anterior humeri;
- 12 - a. profunda brachii;
- 13 - a. collateralis ulnaris superior;
- 14 - a. brachialis.

Елка артерияси



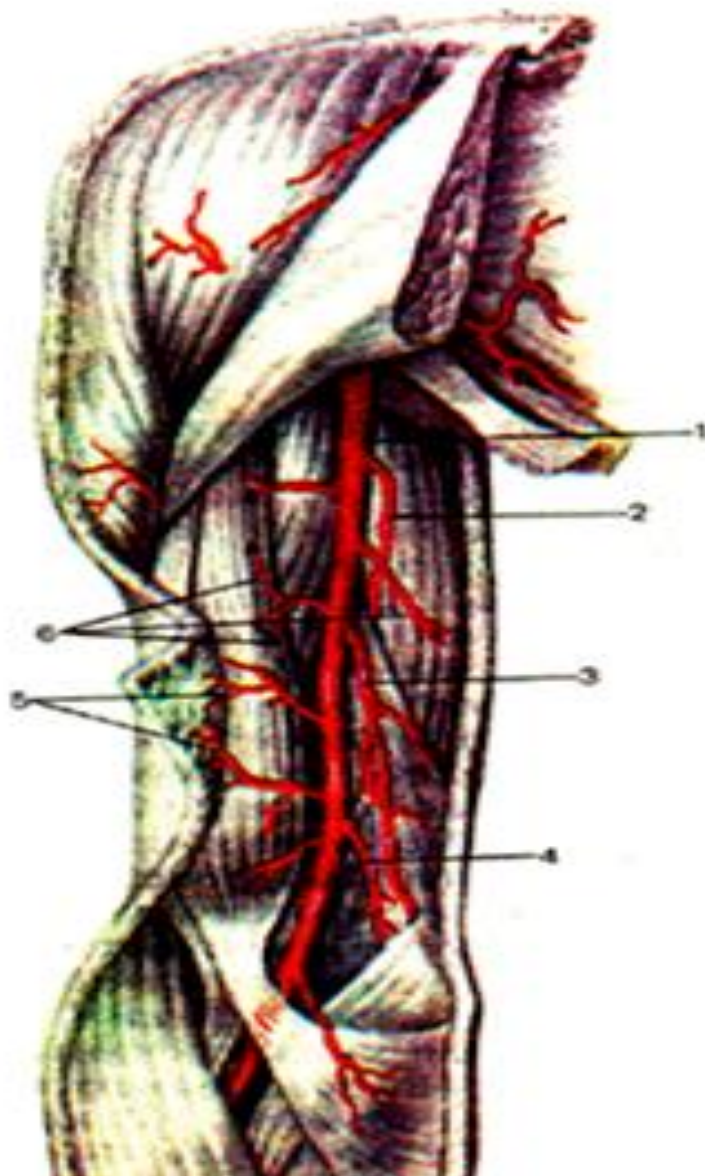

- 1 - a. brachialis;
- 2 - a. profunda brachii;
- 3 - a. collateralis ulnaris superior;
- 4 - a. collateralis ulnaris inferior;
- 5,6 - ветви к коже и мышцам.

Билак ва тирсак артериялари



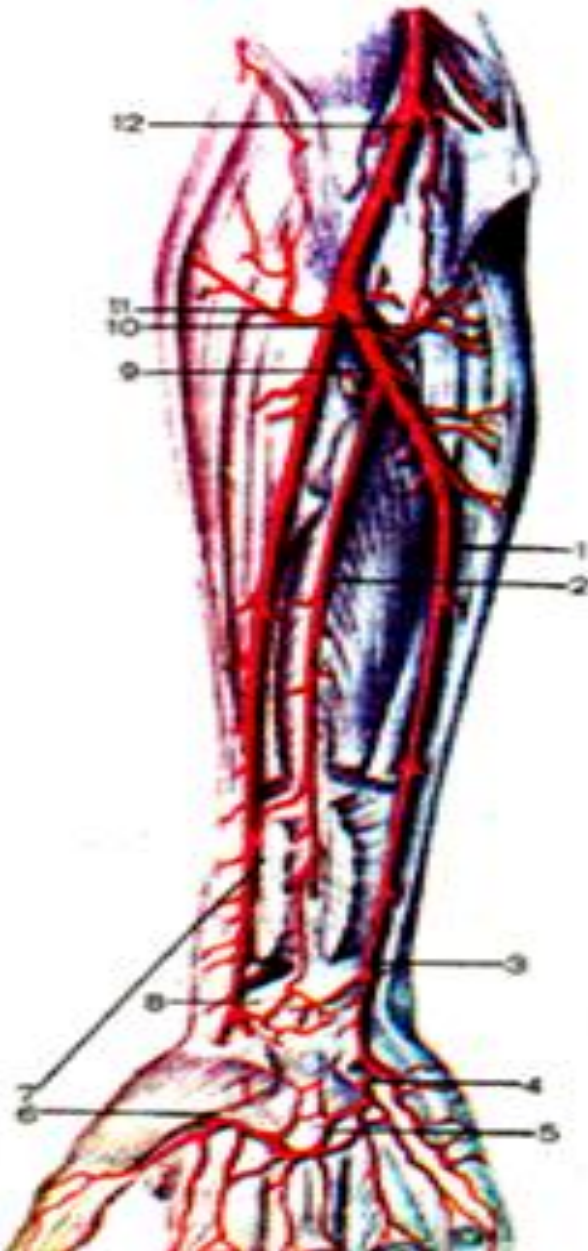

- 1 - a. ulnaris;
- 2 - a. interossea anterior;
- 3 - rr. carpeus [carpales] palmares;
- 4 - r. palmaris profundus;
- 5 - arcus palmaris profundus;
- 6 - a. princeps pollicis;
- 7 - a. radialis;
- 8 - r. palmaris superficialis;
- 9 - a. interossea posterior;
- 10 - a. recurrens ulnaris;
- 11 - a. recurrens radialis;
- 12 - a. brachialis.

Кафт юзаки равоги



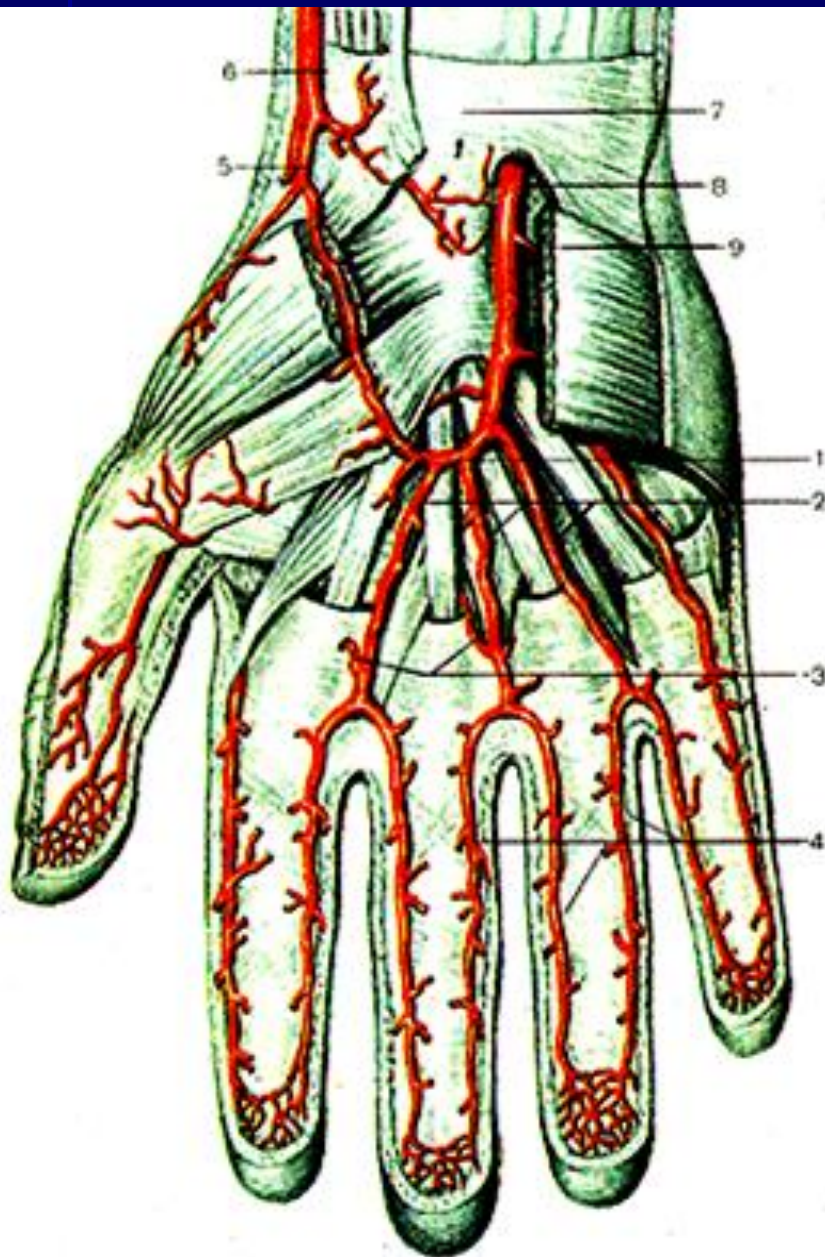

- 1 - *archa palmaris superficialis*;
- 2 - *aa. digitales palmares communes*;
- 3 - *aa. metacarpeae [metacarpales] palmares*;
- 4 - *aa. digitales palmares propriae*;
- 5 - *r. palmaris superficialis*;
- 6 - *a. radialis*;
- 7 - *retinaculum flexorum [flexiorum]*;
- 8 - *a. ulnaris*;
- 9 - *r. palmaris profundus*.

Кафт чукур равоги



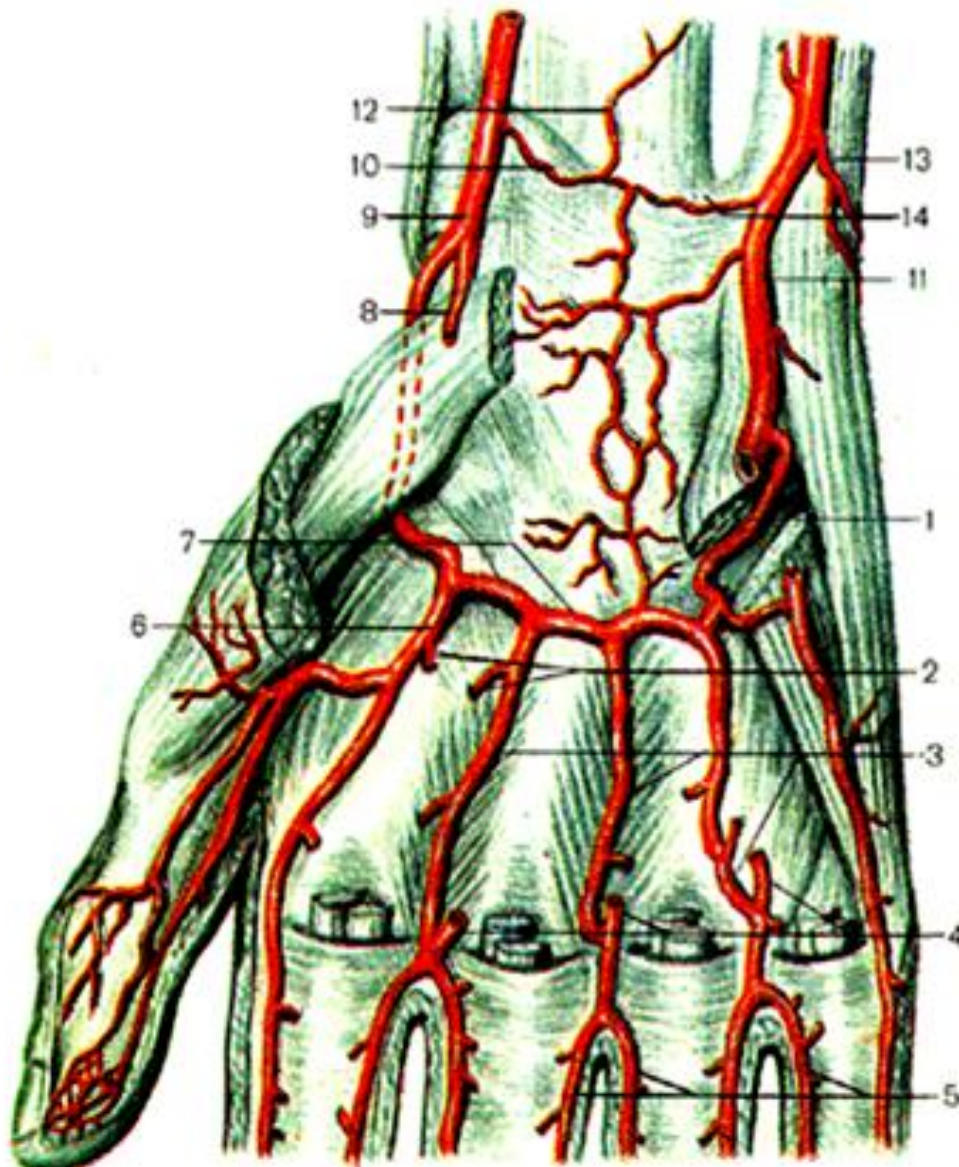

- 1 - r. palmaris profundus;
- 2 - rr. perforantes;
- 3 - aa. metacarpeae [metacarpales] palmares II-IV;
- 4 - a a. digitales palmares communes;
- 5 - aa. digitales palmares propriae;
- 6 - a. metacarpea [metacarpalis] palmaris I;
- 7 - arcus palmaris profundus;
- 8 - r. palmaris superficialis,
- 9 - a. radialis;
- 10 - r. carpeus [carpalis] palmaris a. radialis;
- 11 - a. ulnaris;
- 12 - a. interossea anterior (конечная ветвь);
- 13 - r. carpens (carpalis) dorsalis;
- 14 - r. carpeus [carpalis] palmaris a. ulnaris.

**Эътиборингиз учун
рахмат!**